

DVD-ROM カラーアトラス

循環器病

CIRCULATORY DISEASE

監修

国立循環器病センター

曲直部壽夫 尾前照雄 北村惣一郎 友池仁暢

財団法人循環器病研究振興財団

「カラーアトラス血管疾患」編集委員会



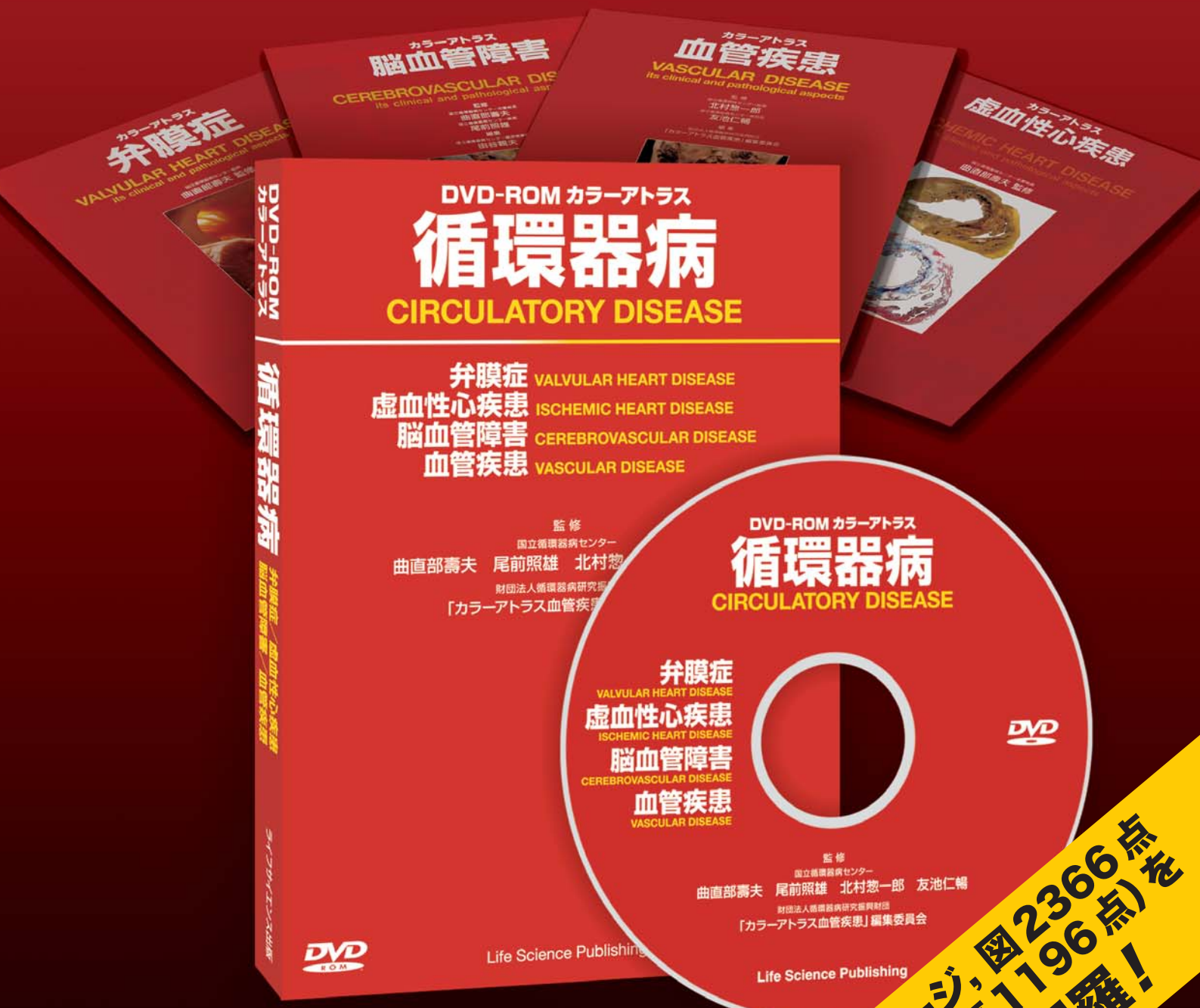

ライフサイエンス出版

744ページ、図2366点を
(カラー写真1196点)を
全て網羅!

カラーアトラス4冊の膨大なデー

744ページ, 図2366点

このDVD-ROMは、既刊のカラーアトラス4冊分の内容を、そっくりデジタル化したものです。元となるカラーアトラスシリーズは、国立循環器病センター名誉総長の故曲直部壽夫氏が提示した、「循環器病の全体像を映像で示す」という構想のもとに、20年前から刊行が開始されました。

同センターに集積された膨大な資料は、長年かけて、多くの専門家の手で厳選され、約120種にのぼる疾患ごとに、臨床経過から病理像に至るまで、系統的に整理されました。

さらに、合計520葉にも及ぶ特撮映像は、圧倒的な質感をもって、見る者に循環器病の実像を伝えています。研究の場で、教育の場で、皆さまに幅広くご利用いただけるものと確信いたしております。

トップメニュー

カラーアトラス 弁膜症	VALVULAR HEART DISEASE It's clinical and pathological aspects
カラーアトラス 虚血性心疾患	ISCHEMIC HEART DISEASE It's clinical and pathological aspects
カラーアトラス 脳血管障害	CEREBROVASCULAR DISEASE It's clinical and pathological aspects
カラーアトラス 血管疾患	VASCULAR DISEASE It's clinical and pathological aspects
総索引	GENERAL INDEX

▲トップメニュー画面

◎ 見たい画像を瞬時に検索



▲総索引画面

① 総索引から画像表示

『弁膜症』『虚血性心疾患』『脳血管障害』『血管疾患』と4つの疾患に分類された画像を、総索引として再構成しました。次の項目からも、画像を選択できます。

- 病理解剖 ● 組織像 ● X線写真(造影) ● CT ● MRI ● シンチグラム ● エコー・ドプラー ● 三次元画像 ● 手術 ● その他

第1部 総説

脳と脳血管の解剖

脳の外表所見

脳の上面

脳の右外面(終脳の各葉とそれを分ける溝)

脳の左外面(大脳溝と大脳回)

脳の底面

脳の前面

脳の後面

右大脳半球内面(大脳溝と大脳回)

右大脳半球内面(脳幹の動脈分布)

変形窩

▲目次画面

② 目次から画像表示

『弁膜症』『虚血性心疾患』『脳血管障害』『血管疾患』の目次から、画像を選択できます。



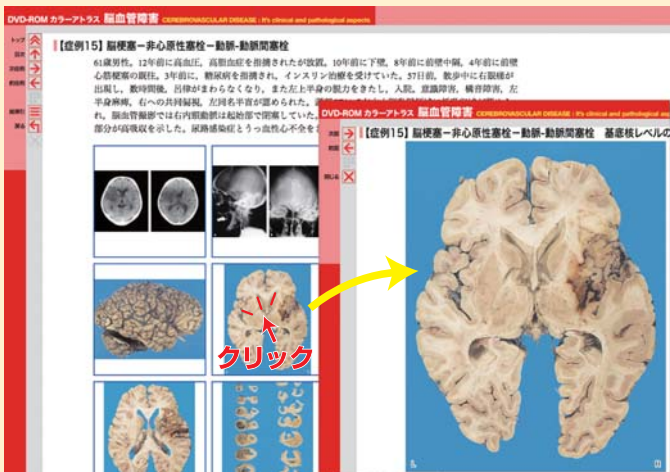

③ 症例から画像・臨床データの表示

同一症例の、発症から死亡までの経過を画像により呈示。見たい画像を拡大できます。



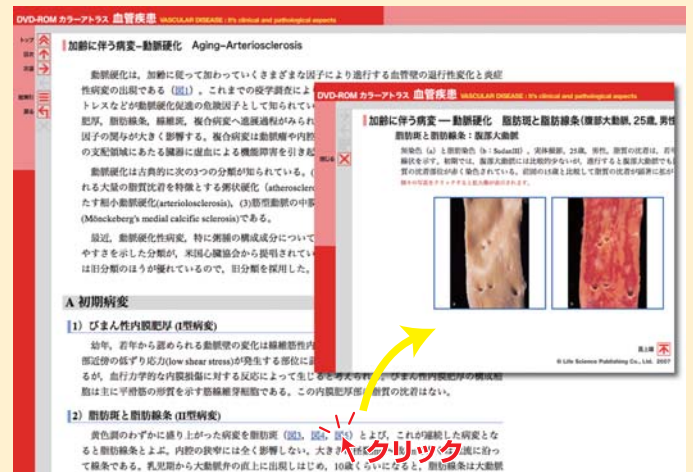

④ 解説テキストから画像表示

解説部分の図番号から画像を選択できます。

データをDVD-ROM1枚に集約。

(うちカラー写真1196点)

◎写真を400%まで拡大可能

DVD-ROM カラーアトラス 弁膜症 VALVULAR HEART DISEASE : its clinical and pathological aspects

心臓：僧帽弁と大動脈弁を含む断面と断層心エコー図の対比

心疾患の断層心エコー図 (Aa: 左室, LV: 左室)

▼拡大した画像

DVD-ROM カラーアトラス 弁膜症 VALVULAR HEART DISEASE : its clinical and pathological aspects

心臓：僧帽弁と大動脈弁を含む断面と断層心エコー図の対比

心疾患の断層心エコー図 (Aa: 左室, LV: 左室)

▼拡大した画像と模式図を同時閲覧

DVD-ROM カラーアトラス 弁膜症 VALVULAR HEART DISEASE : its clinical and pathological aspects

心臓：僧帽弁と大動脈弁を含む断面と断層心エコー図の対比

心疾患の断層心エコー図 (Aa: 左室, LV: 左室)

◎肉眼所見と組織所見の対比

DVD-ROM カラーアトラス 虚血性心疾患 ISCHEMIC HEART DISEASE : its clinical and pathological aspects

左前下行枝の動脈硬化(3) 血管連続断面の組織像

左前下行枝の動脈硬化(3) 組織像、断面の対比

DVD-ROM カラーアトラス 虚血性心疾患 ISCHEMIC HEART DISEASE : its clinical and pathological aspects

左前下行枝の動脈硬化(2) 血管連続断面

DVD-ROM カラーアトラス 虚血性心疾患 ISCHEMIC HEART DISEASE : its clinical and pathological aspects

左前下行枝の動脈硬化(3) 血管連続断面の組織像

左前下行枝の動脈硬化(3) 組織像、断面の対比

監修 曲直部壽夫(故人) 国立循環器病センター名誉総長

尾前 照雄 国立循環器病センター名誉総長
(現職)久山町ヘルスC&Cセンター・センター長

北村惣一郎 国立循環器病センター総長

友池 仁暢 国立循環器病センター病院長

財団法人循環器病研究振興財団「カラーアトラス血管疾患」編集委員会

資料提供 国立循環器病センター

◎主な内容

【カラーアトラス 弁膜症】 写真・図版454点(うちカラー写真202点) 168p

I 弁の構造と機能／II 僧帽弁の疾患／III 大動脈弁の疾患／IV 三尖弁の疾患／V 肺動脈弁の疾患／VI 人工弁の疾患

【カラーアトラス 虚血性心疾患】 写真・図版487点(うちカラー写真330点) 200p

I 総説 冠状動脈／冠状動脈硬化症と血栓症／狭心症／心筋梗塞の臨床と病理

II 症例 左室梗塞／右室梗塞／心房梗塞／出血性梗塞または再灌流性障害／特異な病態における心筋梗塞／PTCAとICT／冠動脈バイパス術／補助人工心臓

【カラーアトラス 脳血管障害】 写真・図版840点(うちカラー写真476点) 208p

I 総説 脳と脳血管の解剖／脳血管障害の臨床と病理

II 症例 脳梗塞／高血圧性脳内出血／脳動脈瘤／モヤモヤ病／脳静脈・静脈洞血栓症／血管奇形／慢性硬膜下血腫／硬膜外血腫／虚血性脳障害／感染性動脈瘤／血管炎／播種性血管内血液凝固と白血病／脳血管性痴呆／アミロイド・アンギオパチー

【カラーアトラス 血管疾患】 写真・図版585点(うちカラー写真188点) 168p

加齢に伴う病変——動脈硬化／大動脈解離／大動脈瘤および動脈瘤／閉塞性血栓性血管炎／内頸動脈狭窄症／動脈の塞栓症および血栓症／大動脈炎症候群(高安動脈炎)／肺血管疾患／大動脈・肺動脈原発性腫瘍

●DVD-ROM カラーアトラス 循環器病 CIRCULATORY DISEASE

定価(本体9,500円+税) ISBN978-4-89775-244-0 C3847 ¥9500E

既刊

カラーアトラス 弁膜症

監修 国立循環器病センター名誉総長 曲直部壽夫
菊変形判 全1巻 168p 定価(本体19,000円+税)

カラーアトラス 虚血性心疾患

監修 国立循環器病センター名誉総長 曲直部壽夫
菊変形判 全1巻 200p 定価(本体20,952円+税)

カラーアトラス 脳血管障害

監修 国立循環器病センター名誉総長 曲直部壽夫
国立循環器病センター名誉総長 尾前照雄
菊変形判 全1巻 208p 定価(本体20,952円+税)

カラーアトラス 血管疾患

監修 国立循環器病センター総長 北村惣一郎
国立循環器病センター病院長 友池仁暢
菊変形判 全1巻 168p 定価(本体21,000円+税)

発行所

ライフサイエンス出版

〒103-0024 東京都中央区日本橋小舟町11-7

TEL 03-3664-7900 FAX 03-3664-7734

E-mail : info@lifescience.co.jp

URL : <http://www.lifescience.co.jp>